

第67回 熊本血液形態研究会
症例検討会

【症例1】

熊本中央病院
吉野 美香

【症例1】 10歳代 男性

主訴 : 血尿、顔面浮腫

既往歴 : 特になし

現病歴 : 10日前より血尿を自覚。その後、顔面浮腫も出現し、近医受診。膀胱炎疑いで治療するも、顔面浮腫が持続するため、当院紹介となった。

身体所見 : 体温 36.3℃、血圧 137/65 mmHg、脈拍 60回/分
顔面浮腫 (+)、扁桃腫大 (-)
頸部リンパ節腫脹 (+)、下腿浮腫 (-)

【症例1】 検査所見

【血液】

WBC	5.4	×10 ³ /μL
RBC	5.62	×10 ⁶ /μL
Hb	15.3	g/dL
Ht	45.7	%
MCV	81.3	fL
MCH	27.2	pg
MCHC	33.5	g/dL
PLT	179	×10 ³ /μL

(Diff 機械値)

Seg	30.7	%
Lym	52.8	%
Mono	10.9	%
Eo	1.7	%
Baso	3.9	%

【生化学】

TP	7.8	g/dL
ALB	4.0	g/dL
LD	300	U/L
AST	32	U/L
ALT	24	U/L
ALP	144	U/L
γ-GT	13	U/L
T-BIL	0.5	mg/dL
UN	10.6	mg/dL
CRE	0.86	mg/dL
NA	139	mmol/L
K	3.87	mmol/L
Cl	102	mmol/L
CRP	0.210	mg/dL

【症例1】末梢血液像



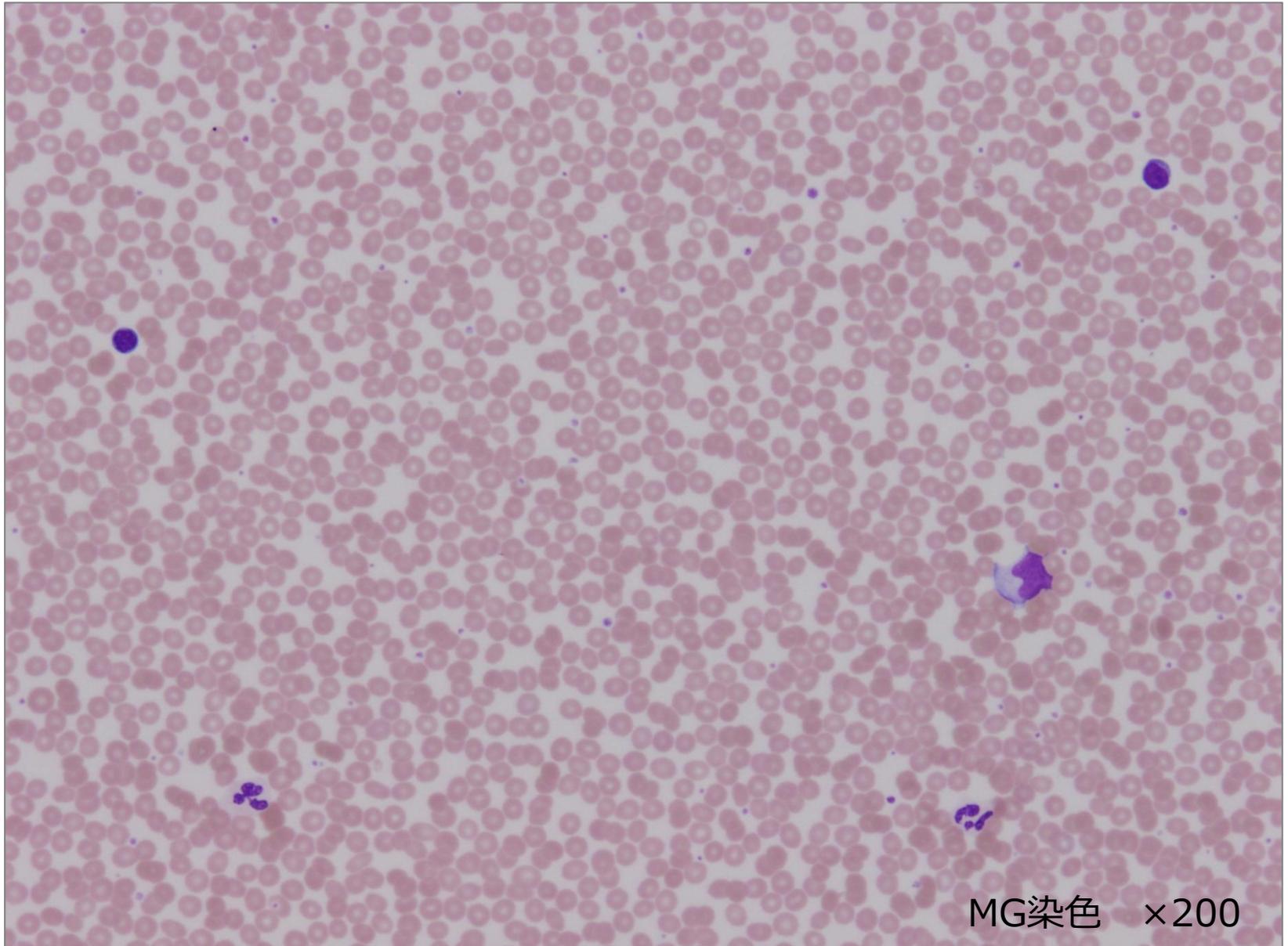

MG染色 ×200

【症例1】末梢血液像



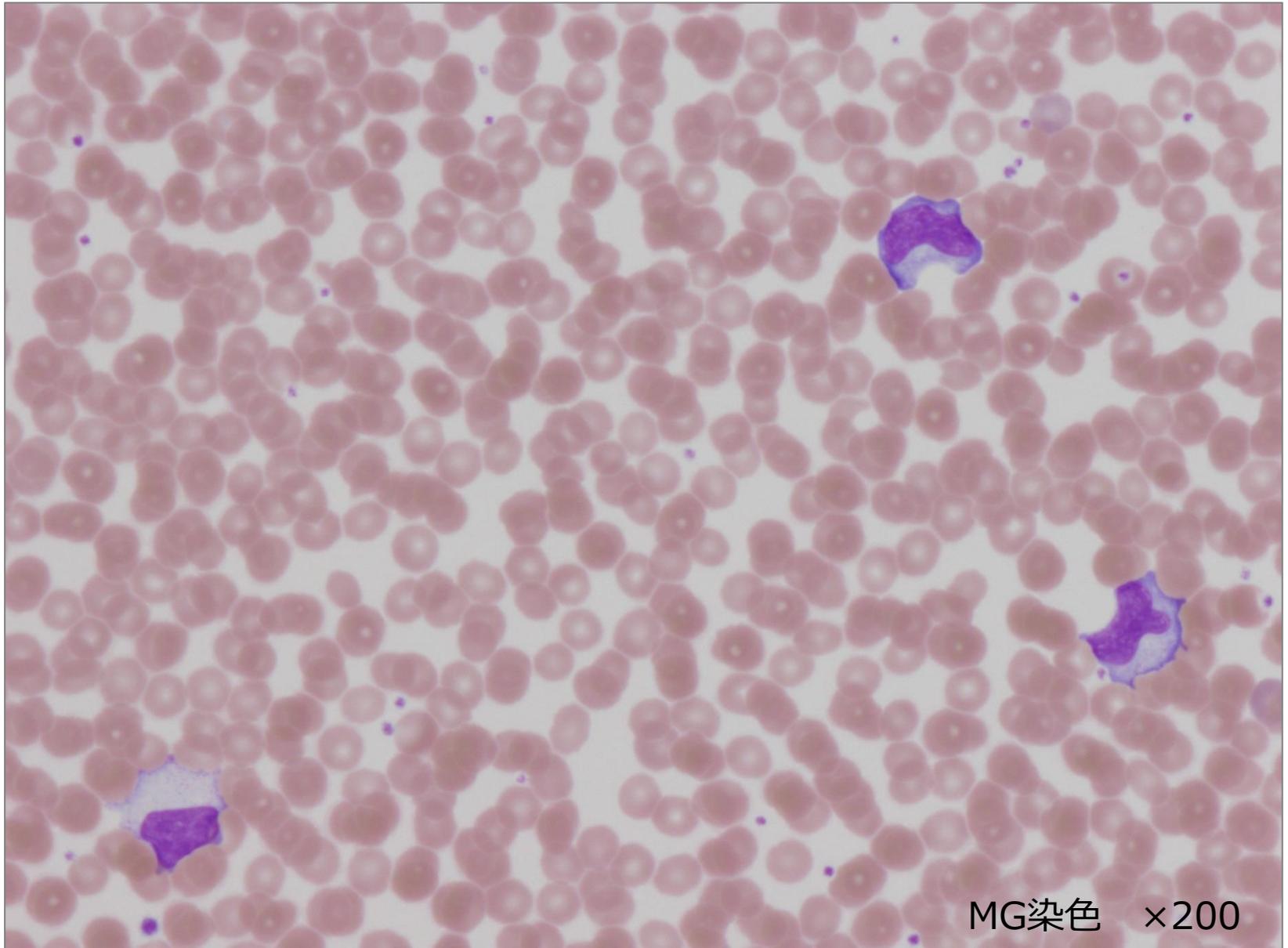

MG染色 ×200

【症例1】末梢血液像

MG染色 ×1000

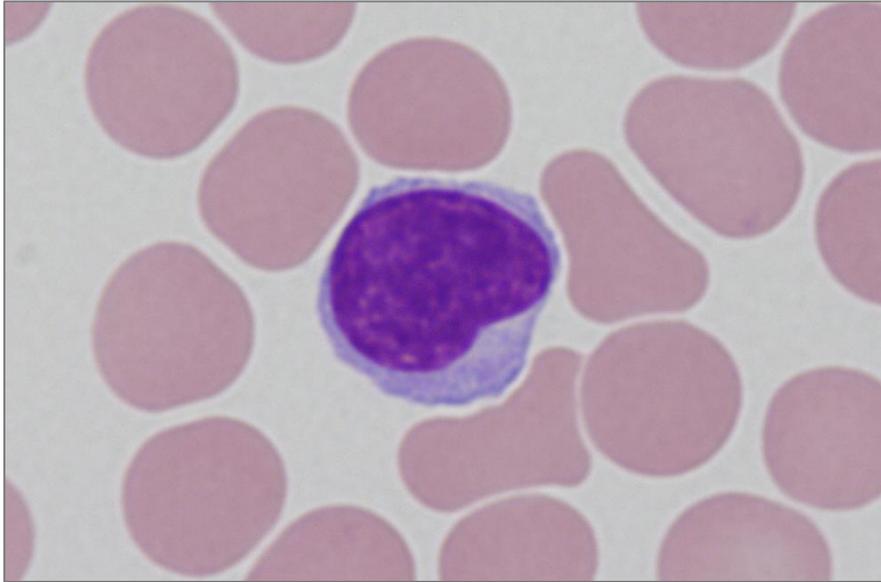

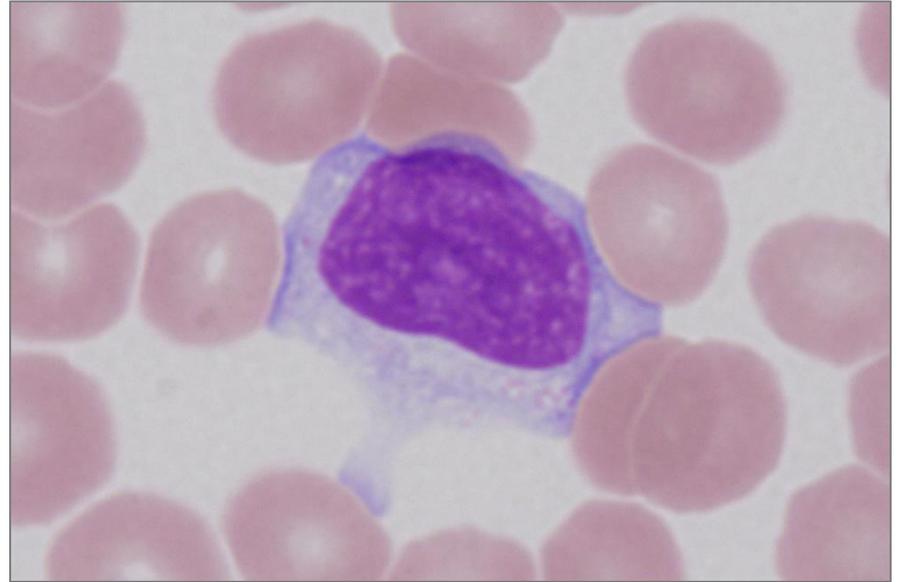

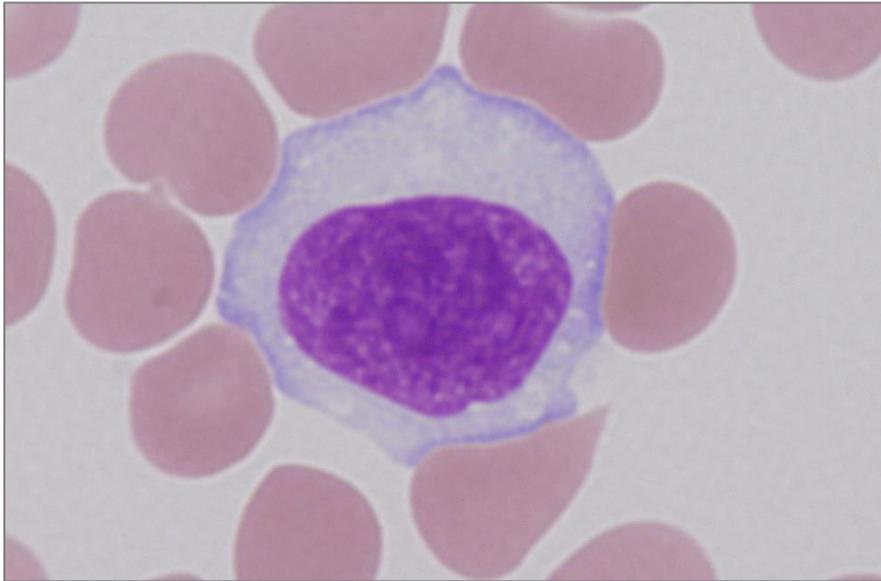

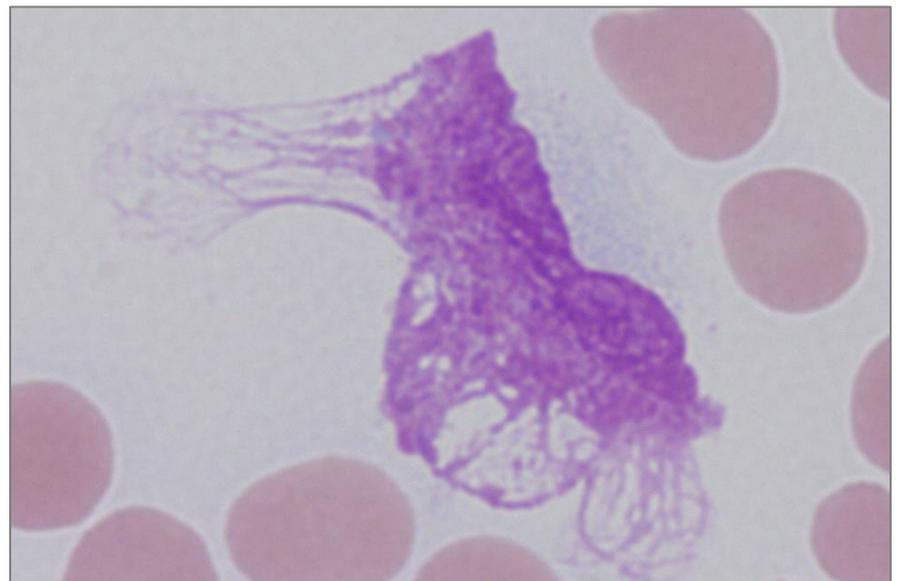

【症例1】末梢血液像



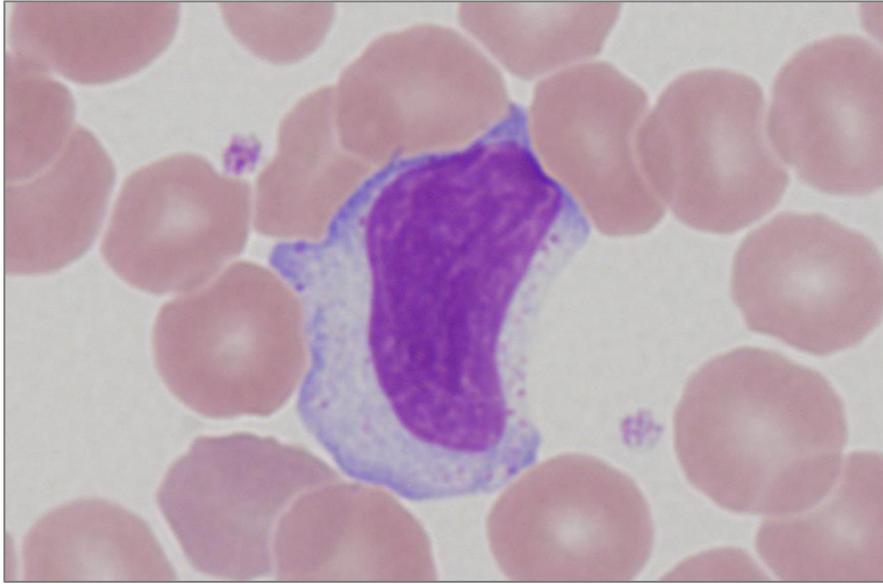

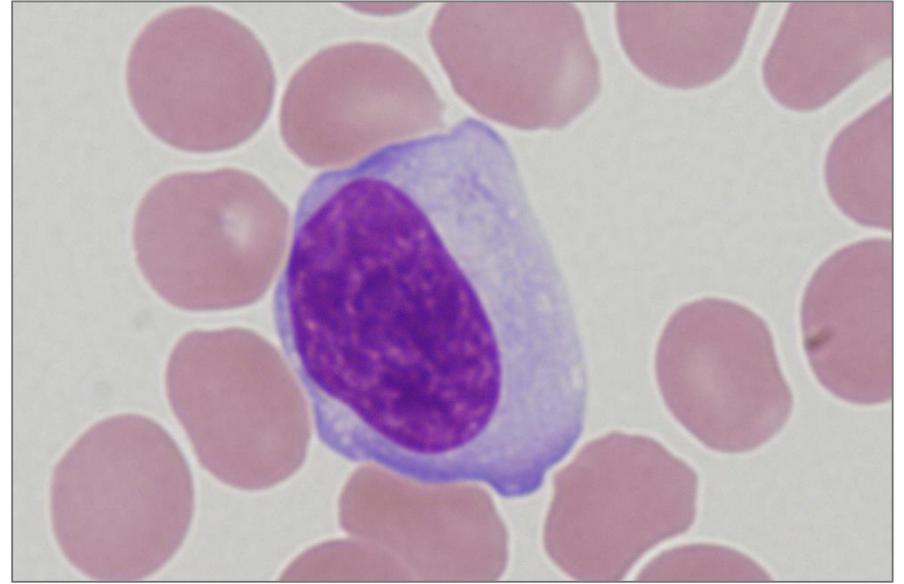

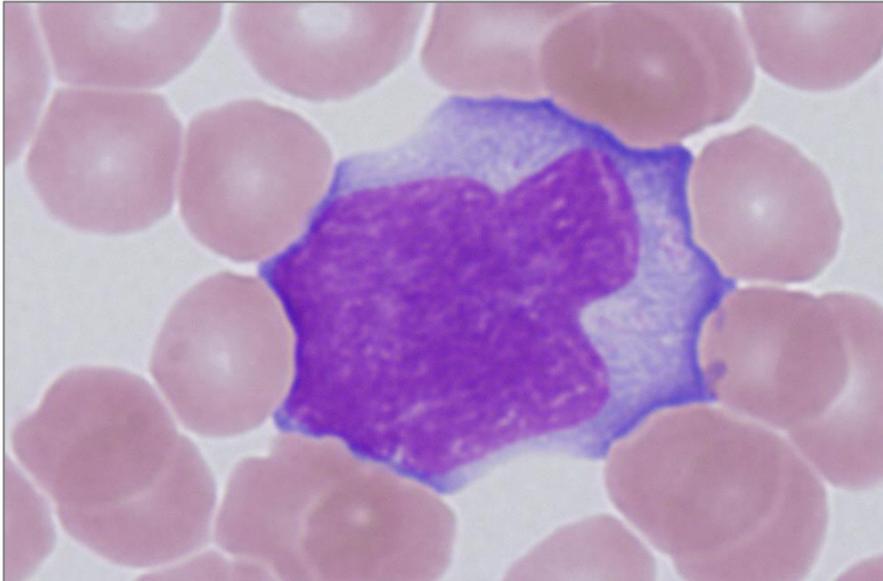

MG染色 ×1000

【症例1】末梢血液像



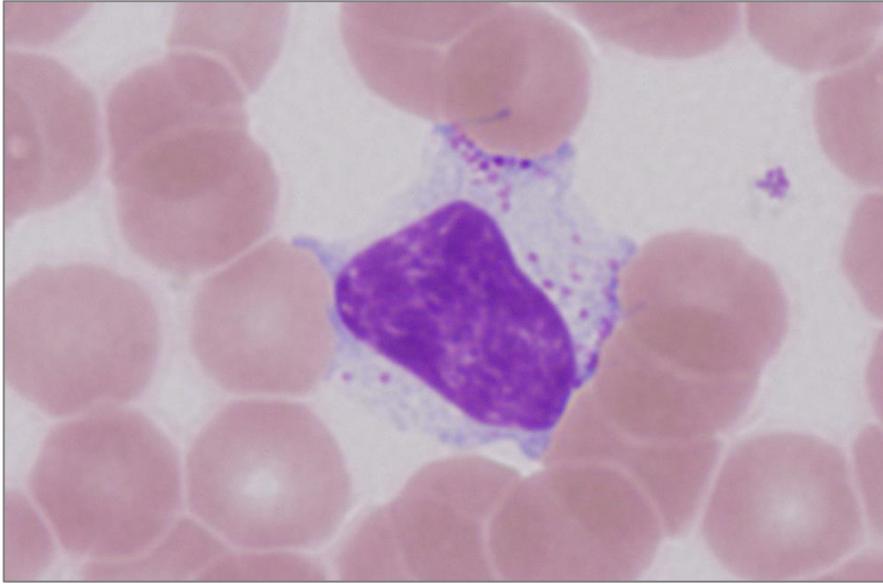

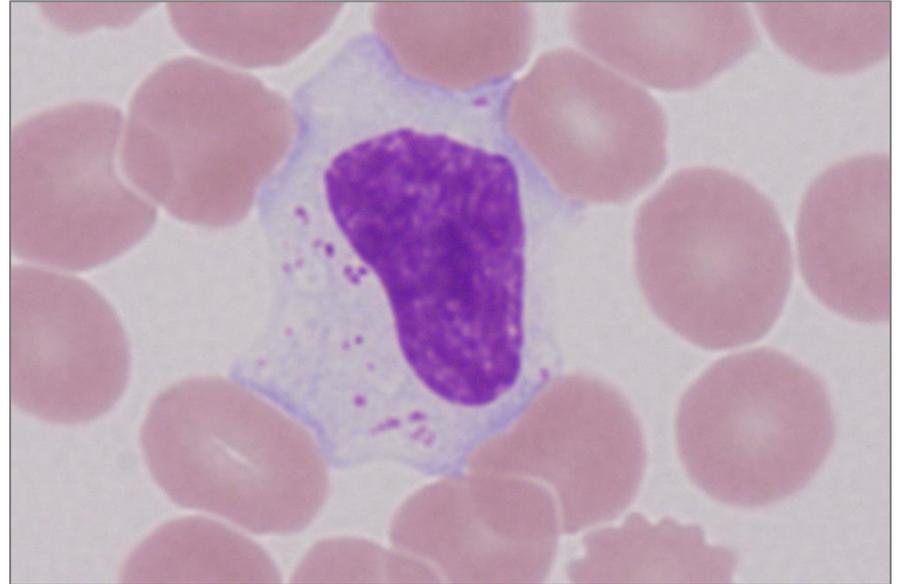

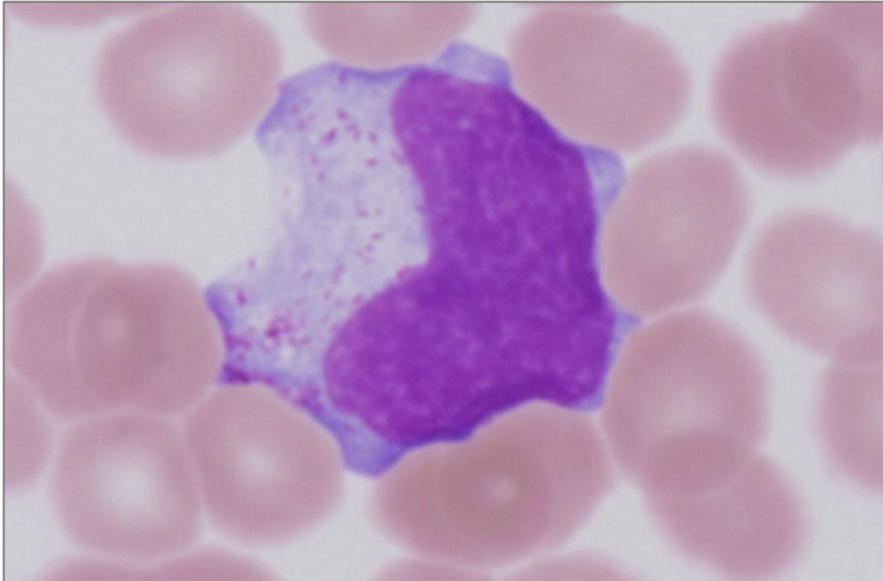

MG染色 ×1000